

Acné légère

ACNÉ RÉENTIONNELLE

- **Points blancs ou microkystes** (comédons fermés)
- **Points noirs** (comédons ouverts) localisés ou ponctuels



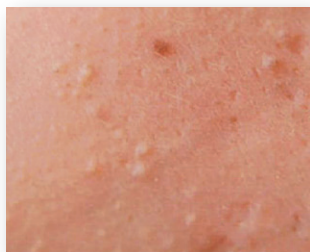

Acné modérée à sévère

ACNÉ INFLAMMATOIRE

- **Boutons rouges** en relief (papules)
- **Boutons blancs** : boutons rouges recouverts de pus (pustules)
- **Cicatrices** d'anciens boutons localisées ou étendues et/ou d'évolution prolongée



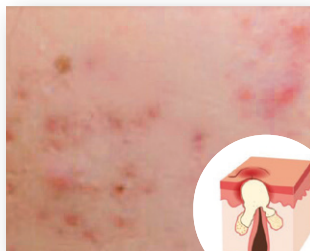

papules

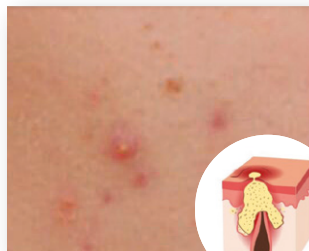

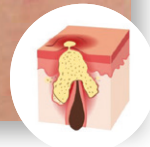

pustules

Acné sévère résistante

ACNÉ NODULAIRE ET AUTRES FORMES SÉVÈRES

- **Boutons rouges supérieurs à 5 mm** et douloureux (nodules)
- **Kystes**
- **Cicatrices** en relief ou en creux localisées sur plusieurs parties du corps et persistantes



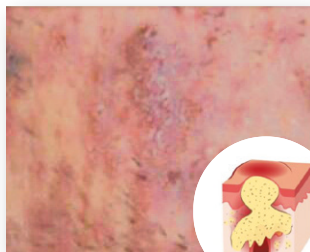

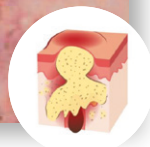

nodules



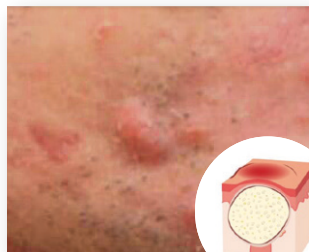

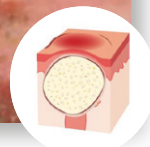

kystes

DERM'expert

la localisation de l'acné



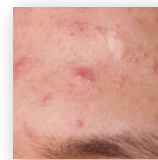

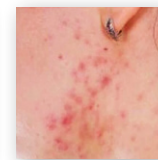

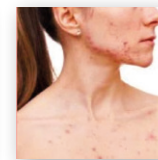

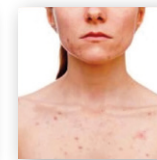

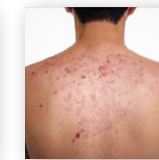

58% des personnes



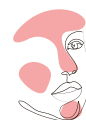

VISAGE

Zone T (front, nez et menton) et joues

36% des personnes



VISAGE + DOS

5% des personnes



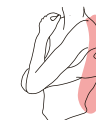

DOS



Pour trouver des réponses fiables à vos questions sur l'acné à la maison :

www.acne-severe.com

ENSEMBLE
CONTRE L'ACNÉ

Pierre Fabre
Medical Dermatology

ERYTHÈME INFLAMMATOIRE

Souvent associé à une **acné encore active**.



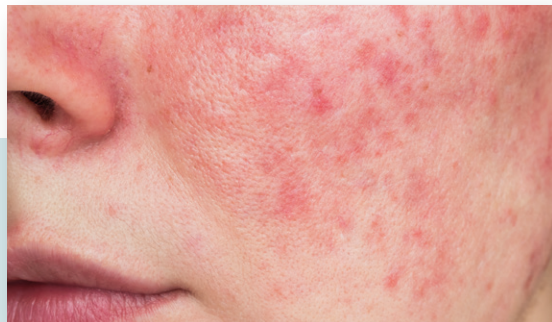

CICATRICES ATROPHIQUES



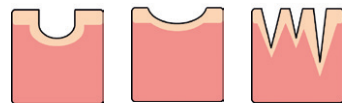

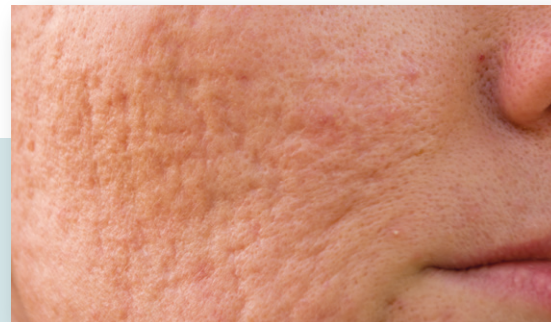

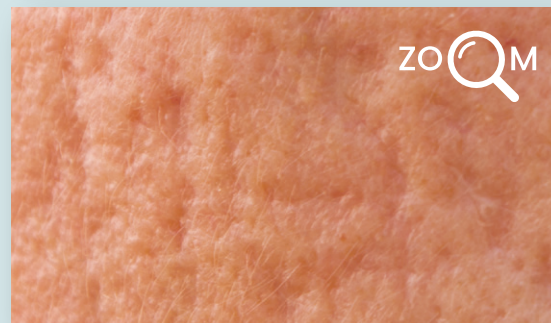

CICATRICES HYPERTROPHIQUES

Plus rares, souvent associées à des **formes sévères**.



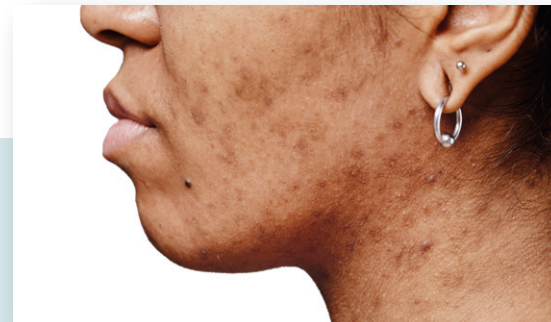

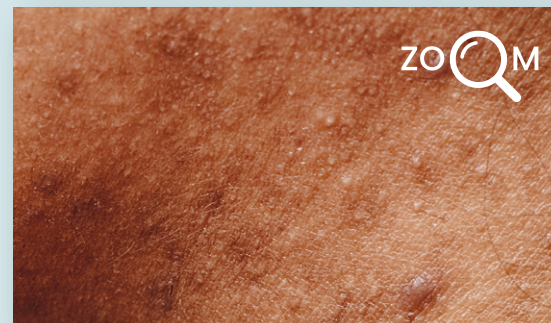

CICATRICES CHÉLOÏDES

